

51 yaşında 95 kg ağırlığında, 1.60 m boyunda bayan hasta her dışkılama esnasında rektumunun dışarı çıkması ve dışkı kaçırma şikayetleriyle hastanemize başvurdu. Hastanın hikayesinden kronik kabızlığı olduğu ve 4 vajinal doğum yaptığı öğrenildi. Hasta son doğumundan sonra ıkınmakla rektumunun dışarı çıktığını, dışkısını tutamadığını ve bu şikayetlerinin giderek arttığını ifade etti. Daha sonra rektumunun hiçbir şekilde redükte edilemez hale geldiği öğrenildi. Fizik muayenesinde hastanın tam kat prolapsusu olduğu ve yaklaşık olarak rektumun 18-20 cm dışarı prolabe olduğu görüldü.(Resim) Mukozada yer yer ülser alanlar izlendi. Dijital sfinkter muayenesinde sfinkterin anteriorunda bir miktar zayıflama olmakla beraber intakt olduğu görüldü. Ek sistemik hastalığı olmayan hasta preoperatif hazırlıkları yapılarak operasyona alındı. Rektum 2/3 proksimalinden serbestleştirilerek batın içine çekildi; T-Dacron mesh kullanılarak rektum 270° sarıldı ve promotora asılarak Notaras usulü rektopleksi yapıldı. Postoperatif 5. gününde sorunsuz olarak taburcu edildi. Postoperatif 1. yıl kontrolünde gayta inkontinansı da düzelen hastanın ek bir sorunu yoktu.



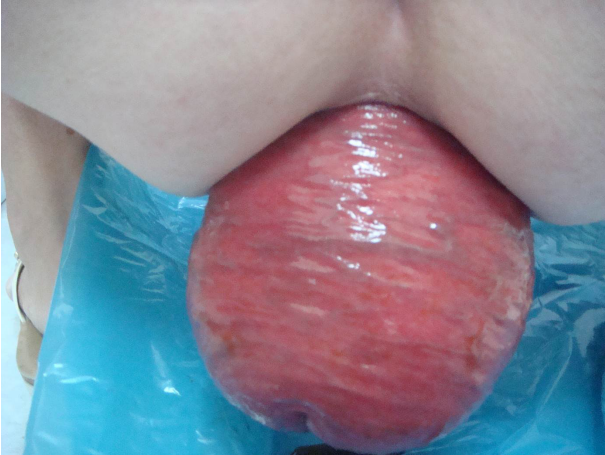

Resim 1. Anredükte, tüm katmanları içeren ve mukoza üzerinde yer yer ülser alanlar olan rektal prolapsus olgusunun görünümü